

# 3 CASOS CLÍNICOS

Examinados en México 

M.V.Z. M.en.C Luis R. Nolasco E.

## 01 CASO TRATADO CON CORTAVANCE®



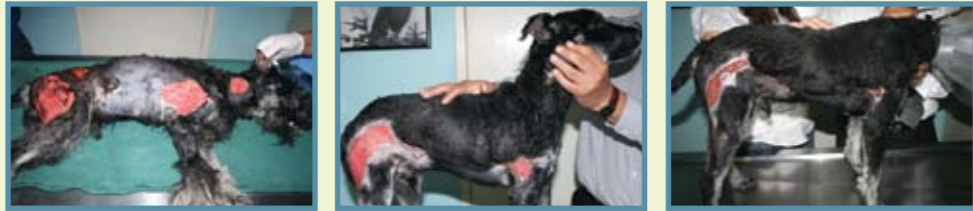

DIAGNÓSTICO  
Necrólisis epidérmica tóxica.



## 02 CASO TRATADO CON CORTAVANCE®



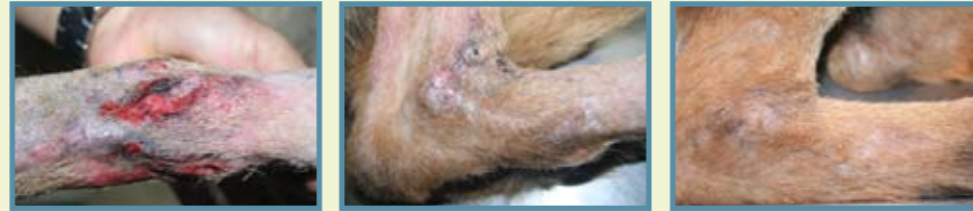

DIAGNÓSTICO  
Fístula metatarsiana del Pastor Alemán.



## 03 CASO TRATADO CON CORTAVANCE®



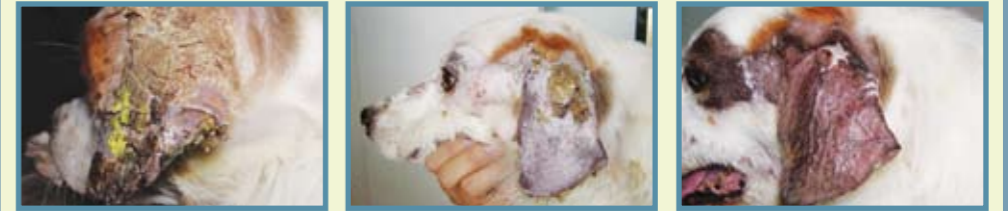

DIAGNÓSTICO  
Pénfigo foliáceo.



# CORTAVANCE®

Reg. S.A.G.A.R.P.A. Q-0042-353



*La revolución está en el aire...*

El primer dermoesteroide veterinario:

**ACTÚA EN LA PIEL  
Y SÓLO EN LA PIEL**



## 01 CASO TRATADO CON CORTAVANCE®



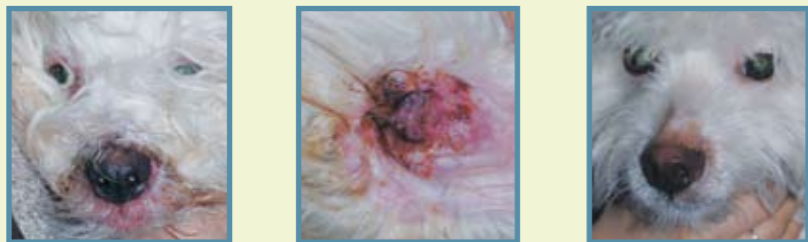

DIAGNÓSTICO  
Celulitis juvenil



## 02 CASO TRATADO CON CORTAVANCE®



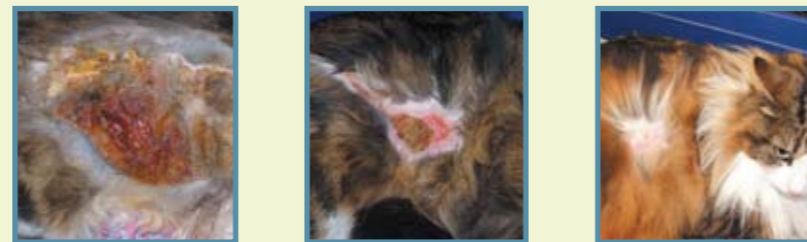

DIAGNÓSTICO  
Vasculitis cutánea



## 03 CASO TRATADO CON CORTAVANCE®



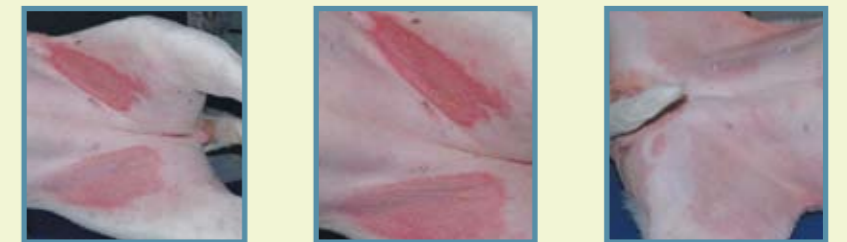

DIAGNÓSTICO  
Dermatitis atópica



# 3 CASOS CLÍNICOS

Examinados en Francia 

Dr. Emmanuel Bensignor Diplomado ECVD